



LAUDO RADIOGRÁFICO

Paciente: Aika do Guary Kamba

Espécie: Canina

Idade: 32 meses

Tutor: Marcos

Médica Veterinária: Dra. Julianna

Data: 16/06/2021

Chip: 939000004215013

Raça: Pastor belga malinois

Sexo: F

Telerradiologia

Pelve – Projeção VD

Cotovelos – Projeções ML Flexionada e CrCd

- Articulações coxofemorais congruentes.
- Ângulo acetabular de Norberg igual a 122 graus na articulação coxofemoral direita e 118 graus na articulação coxofemoral esquerda.
- Patelas normoposicionadas.
- Normalidade das articulações umerorradiaulares.

Conclusões:

- Articulações coxofemorais normais (Grau A = HD -).
- Cotovelos normais (Grau A = ED -).

Eduardo Casonatto – Médico Veterinário – CRMV-SP 07.290

LAUDO RADIOGRÁFICO



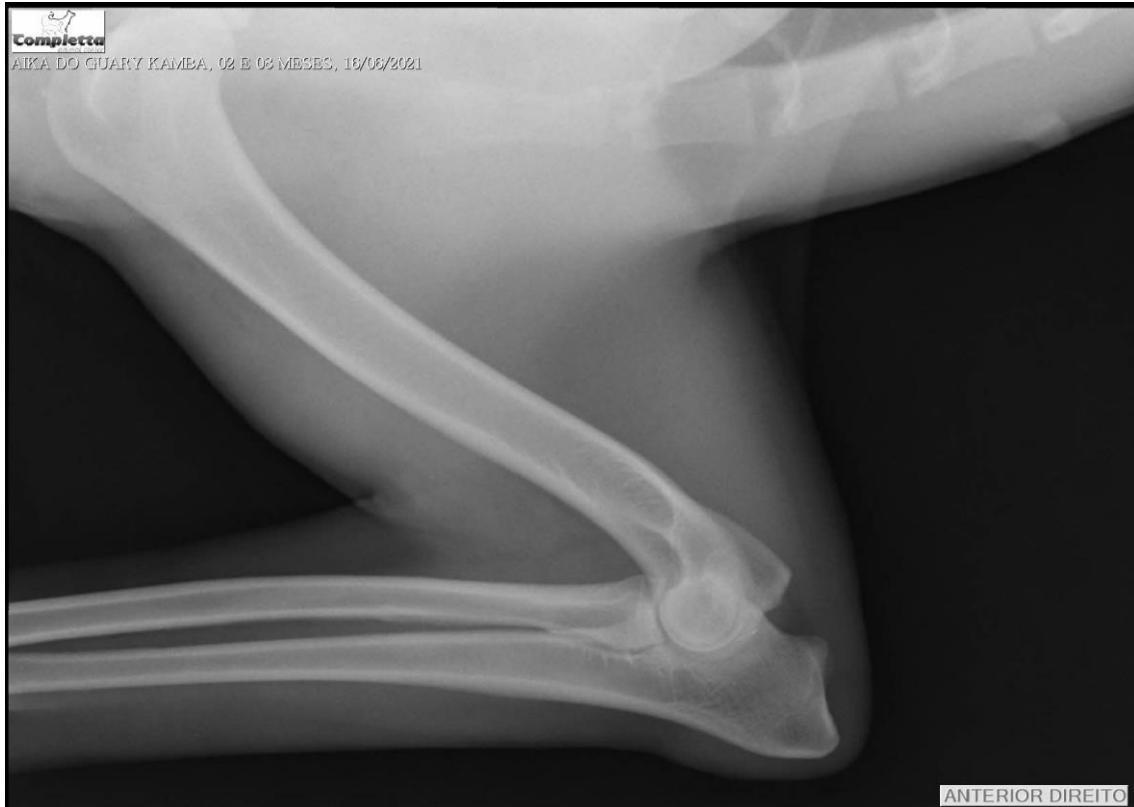

LAUDO RADIOGRÁFICO



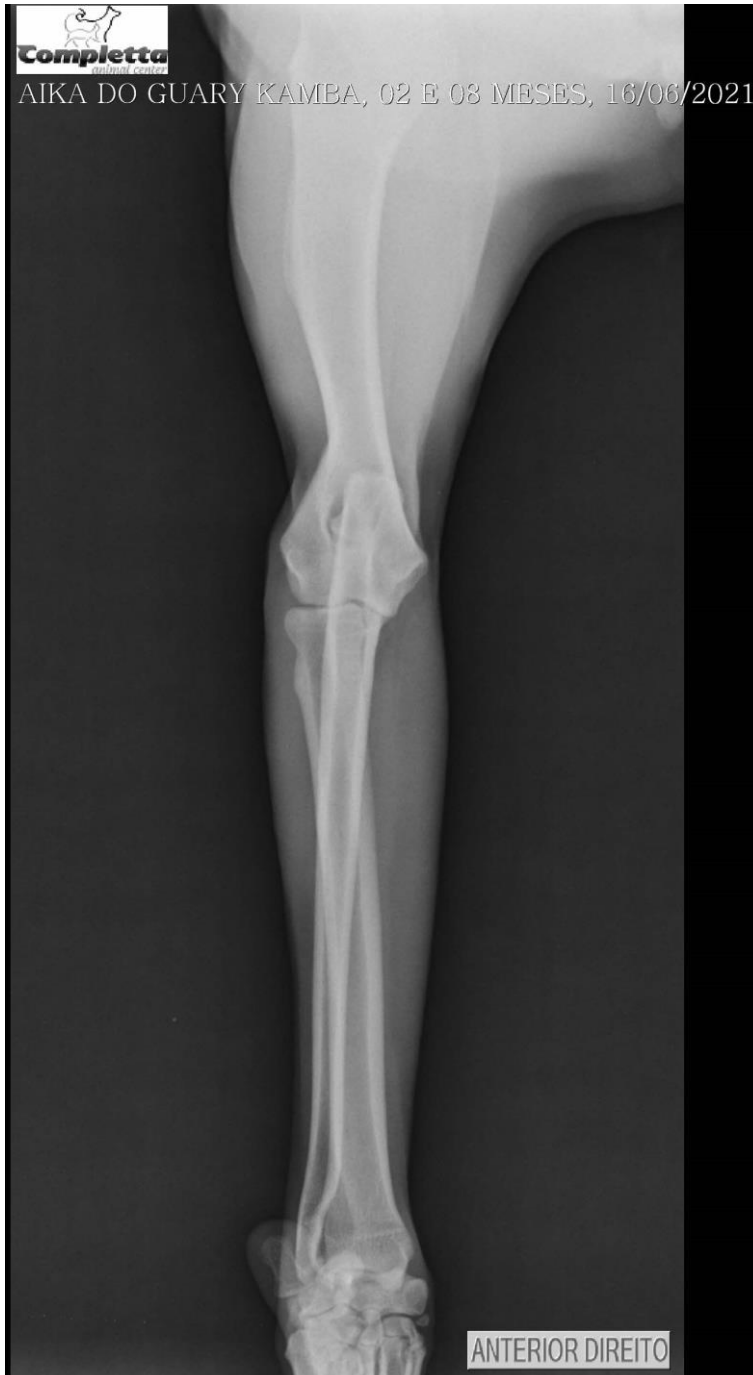

LAUDO RADIOGRÁFICO



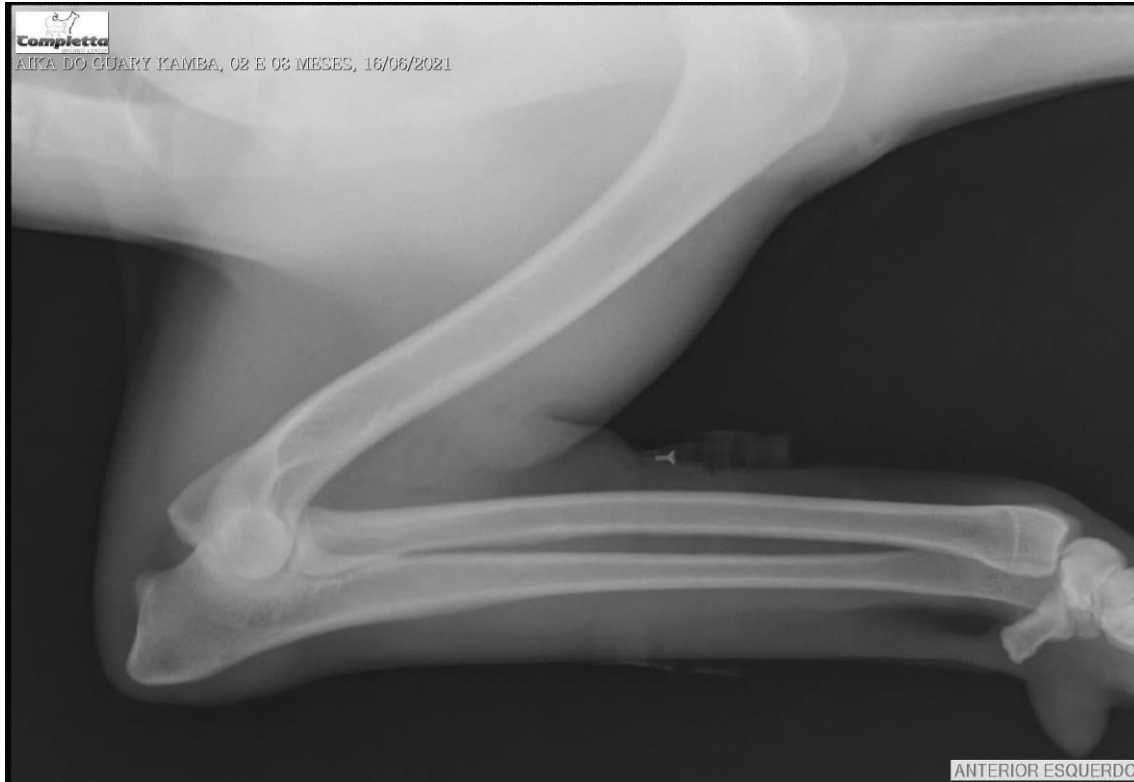

LAUDO RADIOGRÁFICO



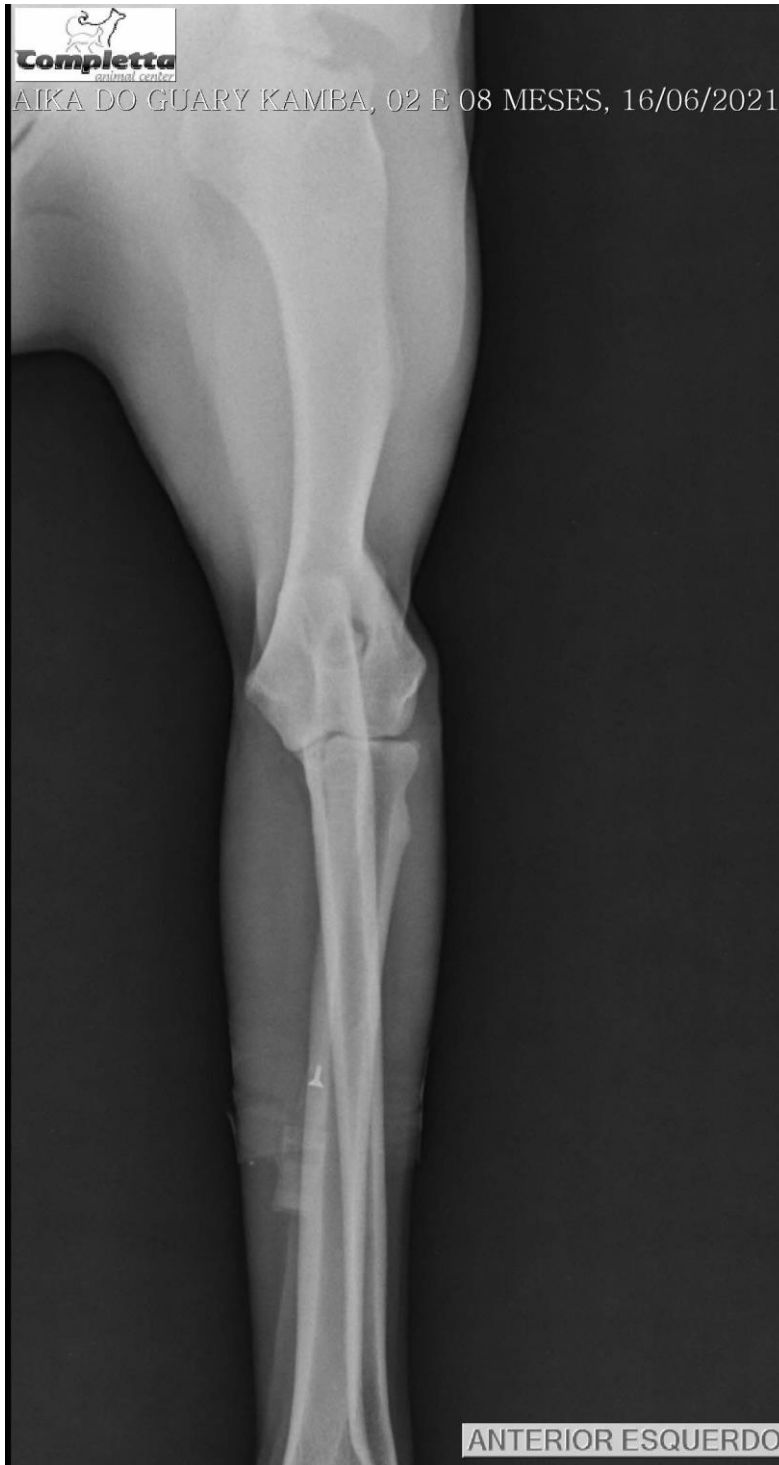

LAUDO RADIOGRÁFICO

